

LA SANIDAD PENITENCIARIA EN IMÁGENES

HALLAZGO INCÓMODO

A un paciente de 44 años varón que presenta dolores inespecíficos recurrentes en ambas caderas, se le realiza una radiografía simple para descartar cuadro degenerativo articular. Cuando llegan las placas se observa con sorpresa la presencia de un cuerpo extraño en cavidad rectal que parece ser un teléfono móvil.

Hace ya veinte años que Deitel y Syed¹ describieron un medio para ocultar y trasportar ciertos objetos en el tubo digestivo, como paquetes de drogas o cualquier otra cosa no permitida, especialmente en prisión². El término anglosajón para los sujetos que practican esta modalidad de contrabando es de "body-packers" otro término más castizo es de "culeros". Para del médico de prisiones el hallazgo es probablemente tan incómodo como para el portador, clínicamente se han descrito complicaciones por decúbito de los cuerpos extraños en la ampolla rectal que pueden producir desde rectorragias a verdaderas perforaciones con el consiguiente riesgo de peritonitis³⁻⁴, es un cuadro por lo tanto sobre el que se debe actuar sin dilaciones y en un hospital. Sin embargo, desde el punto de vista médico legal, el derecho a la autonomía del paciente impide actuar en contra de la voluntad del transportista. Una vez más se plantea una colisión de derechos y deberes en una actuación en el campo de la sanidad penitenciaria...

La solución de este dilema en nuestro caso la dio la providencia, una del Juez, que había puesto al interno en libertad la tarde anterior, sin que los esfuerzos de los servicios sociales del centro penitenciario consiguieran facilitar una dirección conocida del mismo.



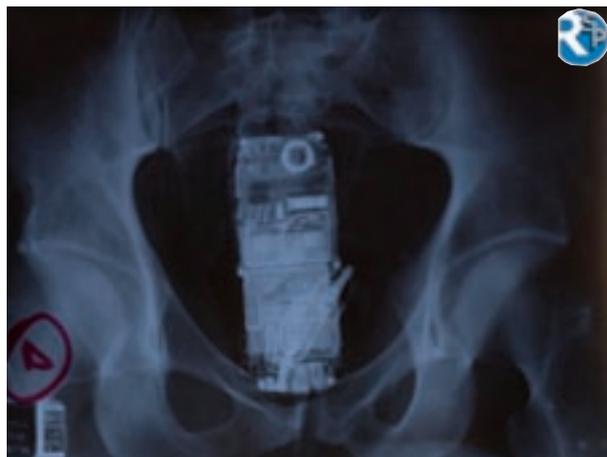

REFERENCIAS BIBLIOGRÁFICAS

1. Deitel M, Syed AK. Intestinal obstruction by an unusual foreign body. *Can Med Assoc J* 1973; 109: 211-212.
2. Martínez-Redondo X, Marco A, Gallego C Interno Body-Packer. *Rev Esp Sanid Penit* 2006; 8: 28-29.
3. Rodríguez-Hermosa JI, Codina-Cazador A, Ruiz B, Sirvent JM, Roig J, Farrés R Management of foreign bodies in the rectum.. *Colorectal Dis* 2007; 9: 543-548.
4. Clarke DL, Buccimazza I, Anderson FA, Thomson SR Colorectal foreign bodies. *Colorectal Dis* 2005;7:98-103.

CORRESPONDENCIA

JM Arroyo
Servicio Médico Centro Penitenciario de Zuera
Carretera Nacional 330, km 539
50800 Zuera (Zaragoza)